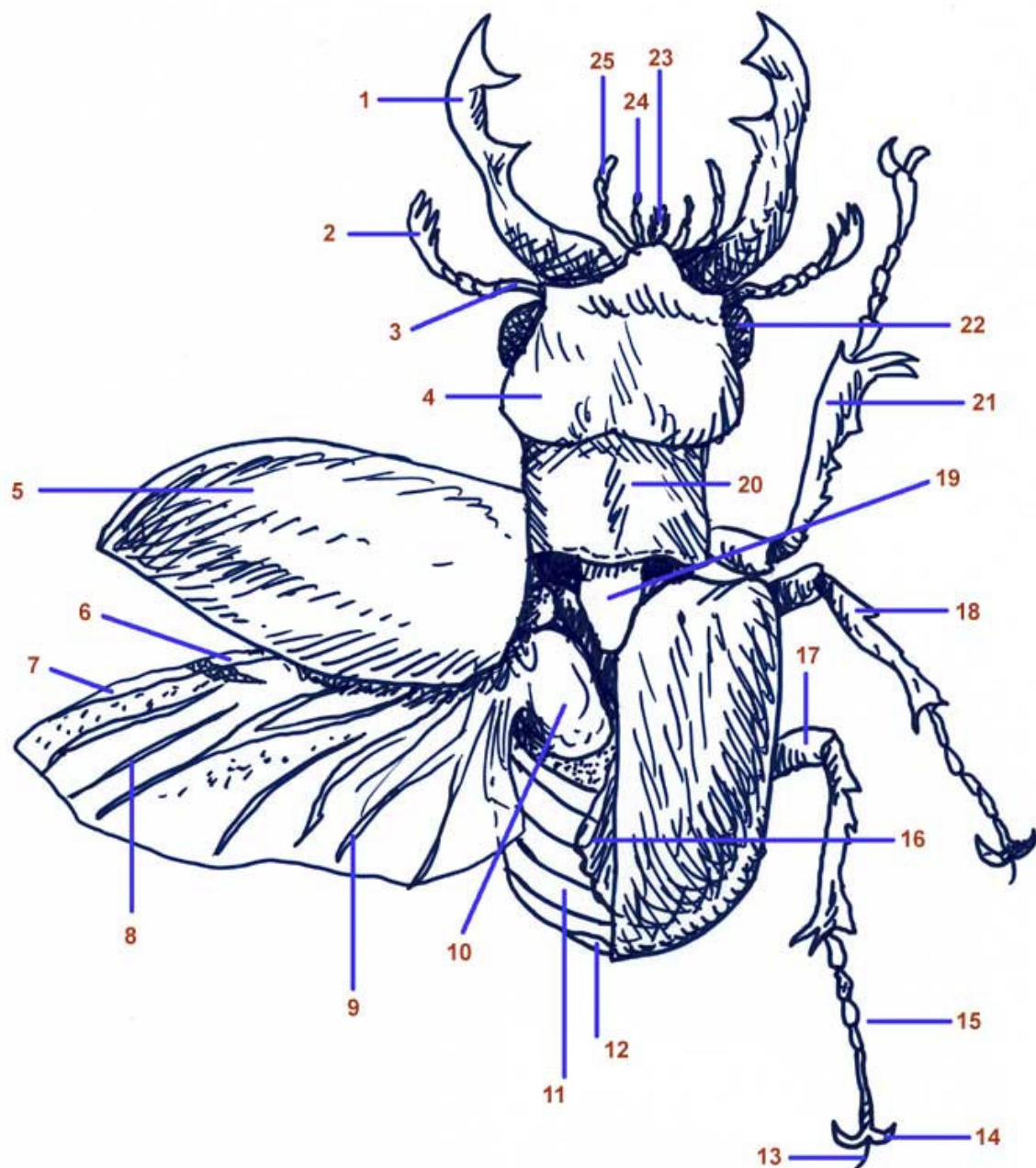




Coléoptère : face supérieure

- | | |
|--|---|
| 1 – mandibule de la première paire (<i>mandibula</i>) | 17 – cuisse (<i>femur</i>) |
| 2 – éventail de l'antenne (<i>flagellum</i>) | 18 – tibia d'une patte médiane (<i>tibia media</i>) |
| 3 – emmanchement de l'antenne (<i>scapus</i>) | 19 – écusson (<i>scutellum</i>) |
| 4 – tête (<i>caput</i>) | 20 – prothorax (<i>prosternum</i>) |
| 5 – aile de paire antérieure, élytre (<i>elytrae</i>) | 21 – tibia d'une patte antérieure (<i>tibia anterior</i>) |
| 6 – veinule extérieure de l'aile (<i>costa</i>) C | 22 – œil composé (<i>oculus compositus</i>) |
| 7 – veinule radiale (<i>radius</i>) R | 23 – languette (<i>hypopharynx</i>) |
| 8 – veinule médiane (<i>media</i>) M | 24 – palpe labial |
| 9 – veinule anale (<i>analis</i>) A | 25 – palpe maxillaire (<i>palpus maxillaris</i>) |
| 10 – métathorax (<i>metasternum</i>) | |
| 11 – anneau abdominal – face supérieure (<i>tergitum</i>) | |
| 12 – dernier anneau (<i>sternitum anale</i>) | |
| 13 – excroissance entre les griffes (<i>onychium – empodium</i>) | |
| 14 – griffe (<i>unguiculus</i>) | |
| 15 – tarse d'une patte postérieure (<i>tarsus posterius</i>) | |
| 16 – aile de la deuxième paire (<i>ala</i>) | |